

Case study dental implants for edentulous patient

*Martin Keweloh MD, DDS, MSc Implantology

implantologie



*Praxisklinik-MKG, Wetzgauer Str. 62, 73557 Mutlangen, Germany



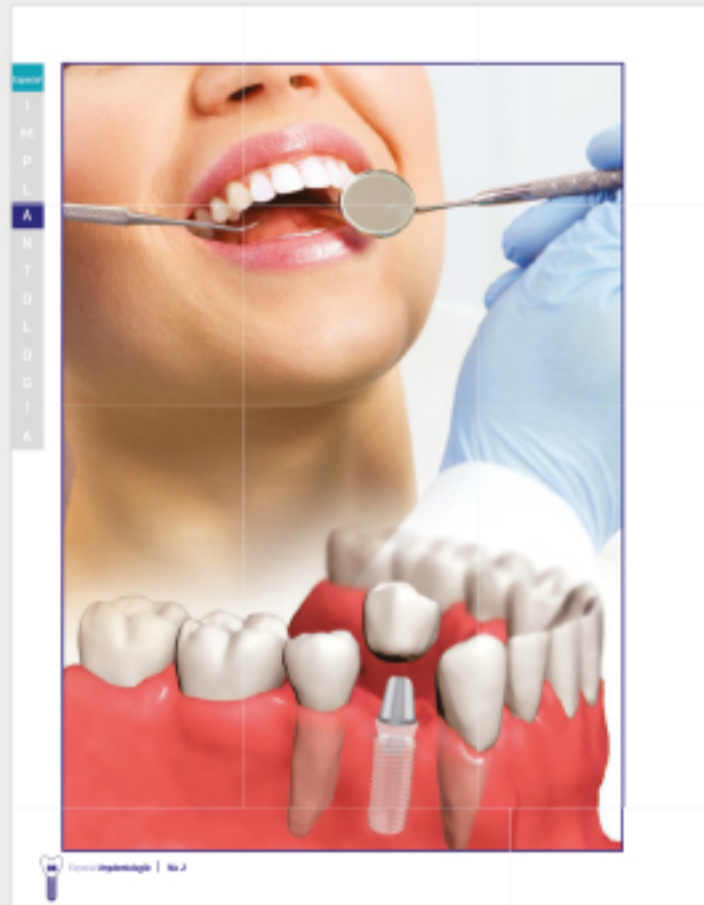

A

IMPLANTES RATIOPLANT®

Caso de estudio

Dr. C. Keweloh

Dr. C. Keweloh es un especialista en Odontología Maxilofacial y Maxilomaxilar en la Universidad de Gießen, Alemania. Es miembro de la Asociación de Implantología Maxilofacial (AIM) y de la Asociación de Implantología Maxilomaxilar (AIMM). Es autor de varios artículos científicos y libros de texto sobre implantología.

ANAMNESIS

Paciente de 71 años, con la que se tiene un historial de pérdida de los dientes anteriores y posteriores. Presenta una oclusión dejetiva y una pérdida de la altura de la cara. El paciente desea una solución estética y funcional para su dentadura.

EXAMENES

Examen clínico: Se observó una pérdida de los dientes anteriores y posteriores. El paciente tenía una oclusión dejetiva y una pérdida de la altura de la cara. El paciente deseaba una solución estética y funcional para su dentadura.

Examen radiográfico: Se realizó una tomografía computarizada (TC) de la mandíbula inferior para evaluar la calidad ósea y la posición de los dientes remanentes. Se observó una pérdida de la altura de la cara y una oclusión dejetiva.

PROCEDIMIENTO / MÉTODO

Fase 1: 2013
Se realizaron impresiones de los modelos de estudio en un modelo negativo como preparación para la cirugía.

Fase 2: 2013
Se realizó la cirugía de colocación de los implantes en la mandíbula inferior. Se colocaron cuatro implantes RATIOPLANT® en las zonas de los premolares y molares.

Fase 3: 2013
Se realizó la cirugía de colocación de los implantes en la maxilar superior. Se colocaron cuatro implantes RATIOPLANT® en las zonas de los premolares y molares.

Implantes:
RATIOPLANT®: Implantes de titanio con recubrimiento de hidroxiapatita. Se colocaron en las zonas de los premolares y molares de la mandíbula inferior y la maxilar superior.

Implantes:
RATIOPLANT®: Implantes de titanio con recubrimiento de hidroxiapatita. Se colocaron en las zonas de los premolares y molares de la mandíbula inferior y la maxilar superior.

RESULTADOS

Los implantes RATIOPLANT® fueron colocados en las zonas de los premolares y molares de la mandíbula inferior y la maxilar superior. El paciente quedó satisfecho con los resultados estéticos y funcionales.

CONCLUSIÓN

Los implantes RATIOPLANT® son una solución estética y funcional para la dentadura de los pacientes edéntulos. El uso de implantes RATIOPLANT® en las zonas de los premolares y molares de la mandíbula inferior y la maxilar superior es una opción viable para la rehabilitación de la dentadura.

RatioPlant®

Implantes Dentales

Tecnología Alemana de la más Alta Calidad

Funcional

Práctico

Estético

HumanTech **HT**

IMPLANTOLOGÍA Edición Especial 2

IMPLANTES POST-EXTRACCIÓN PASO A PASO

EL TRATAMIENTO CON IMPLANTES NO ES UN LOJO

REHABILITACIÓN DE IMPLANTE UNITARIO POSTERIOR CON PLACA MARCHO Y CORONA METALOCERÁMICA CEMENTADA

EL USO DE IMPLANTES EN EL MANEJO DE PACIENTES CON CLASIFICACIÓN Y 6 DE KEMMEL

HumanTech **HT**

